

Endoskopische Gastrojejunostomie mittels 15/15 mm Hot Axios System

Pat. mit met. Magenkarzinom (palliativ mit u.a. Peritonealkarzinose)

CT 22.05.26

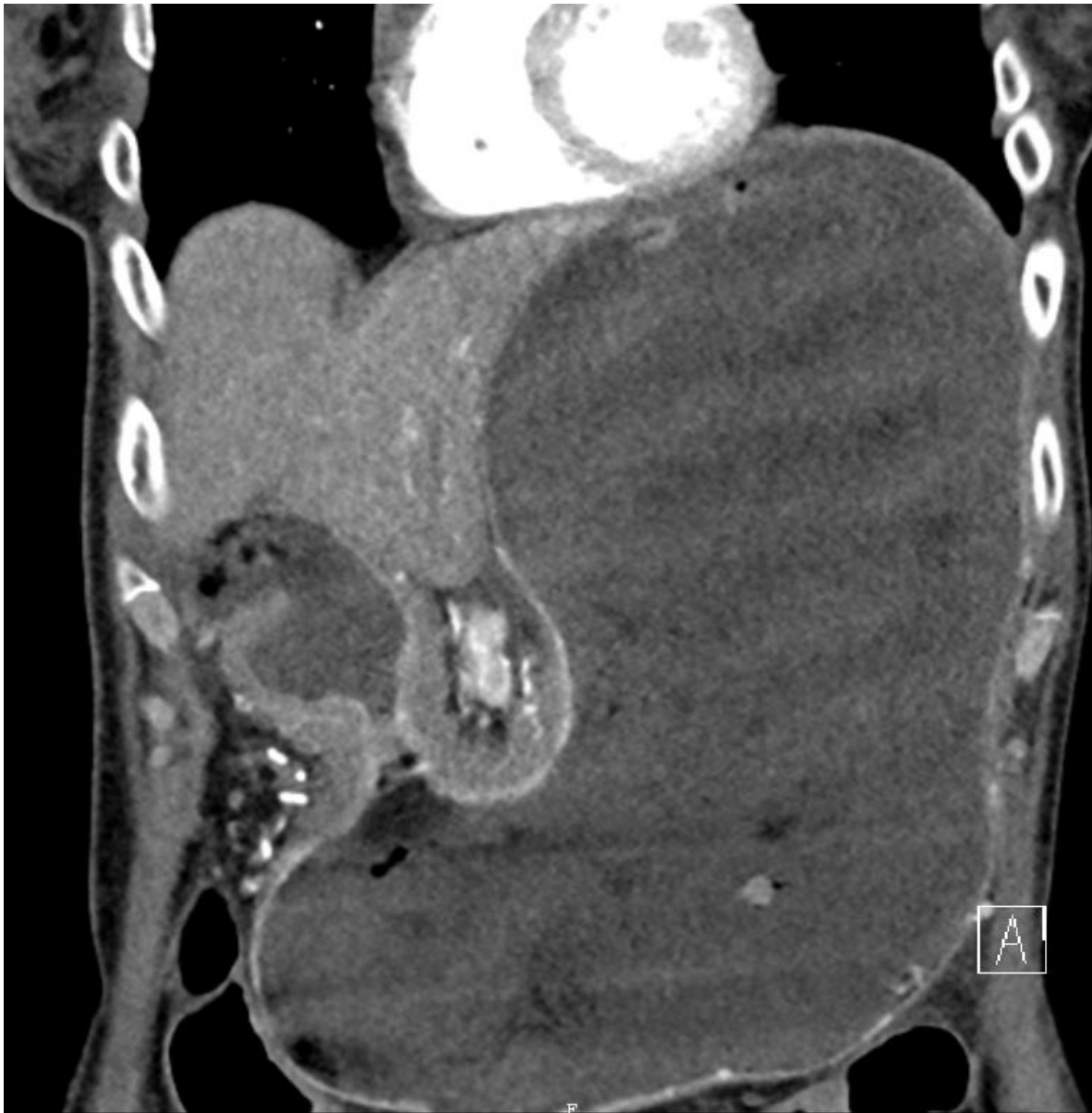

Magendilatation, distale relative Magenstenose bei Primarius



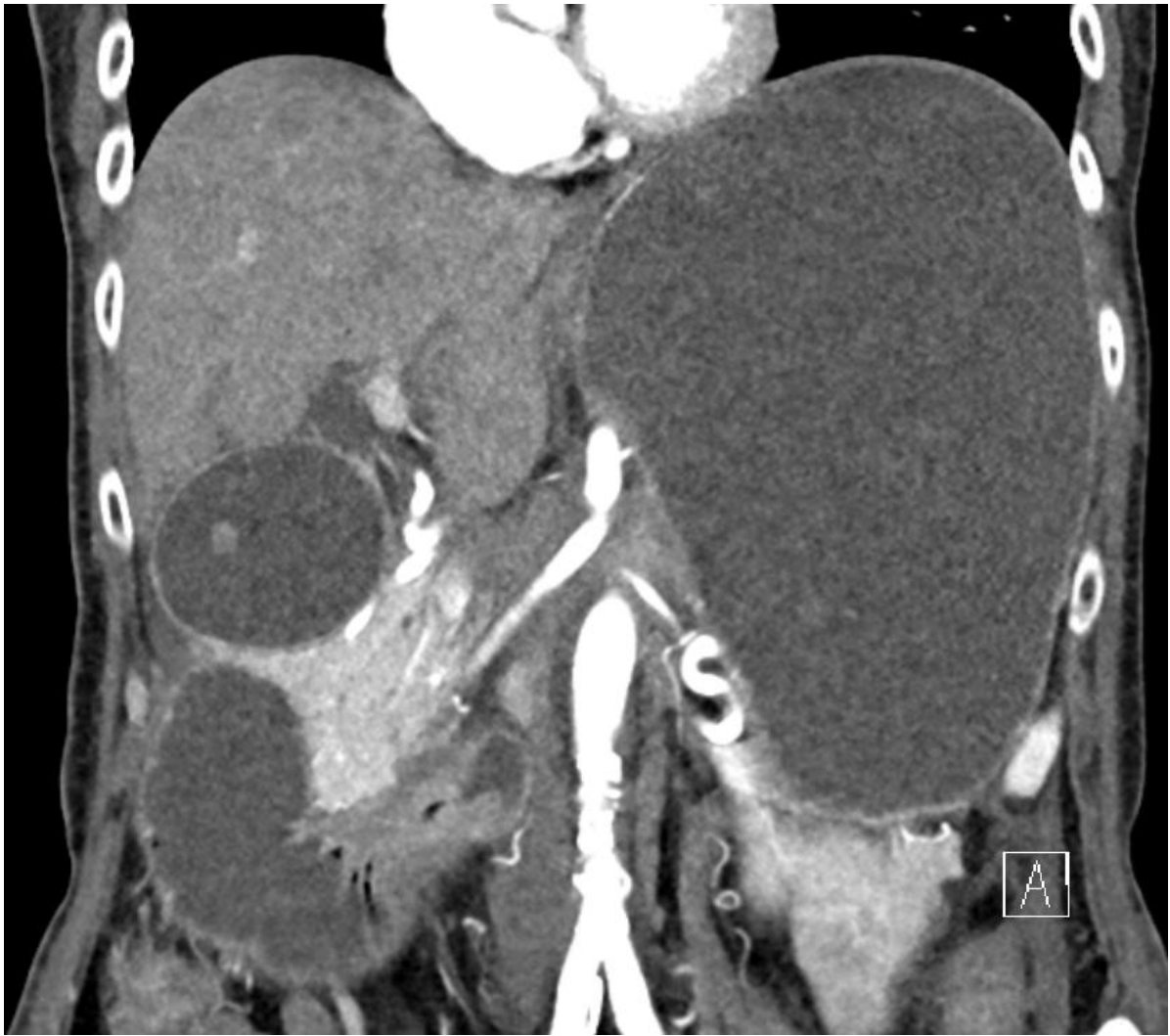

Duodenale Stenose bei Peritonealkarzinose

ÖGD v. 26.05.

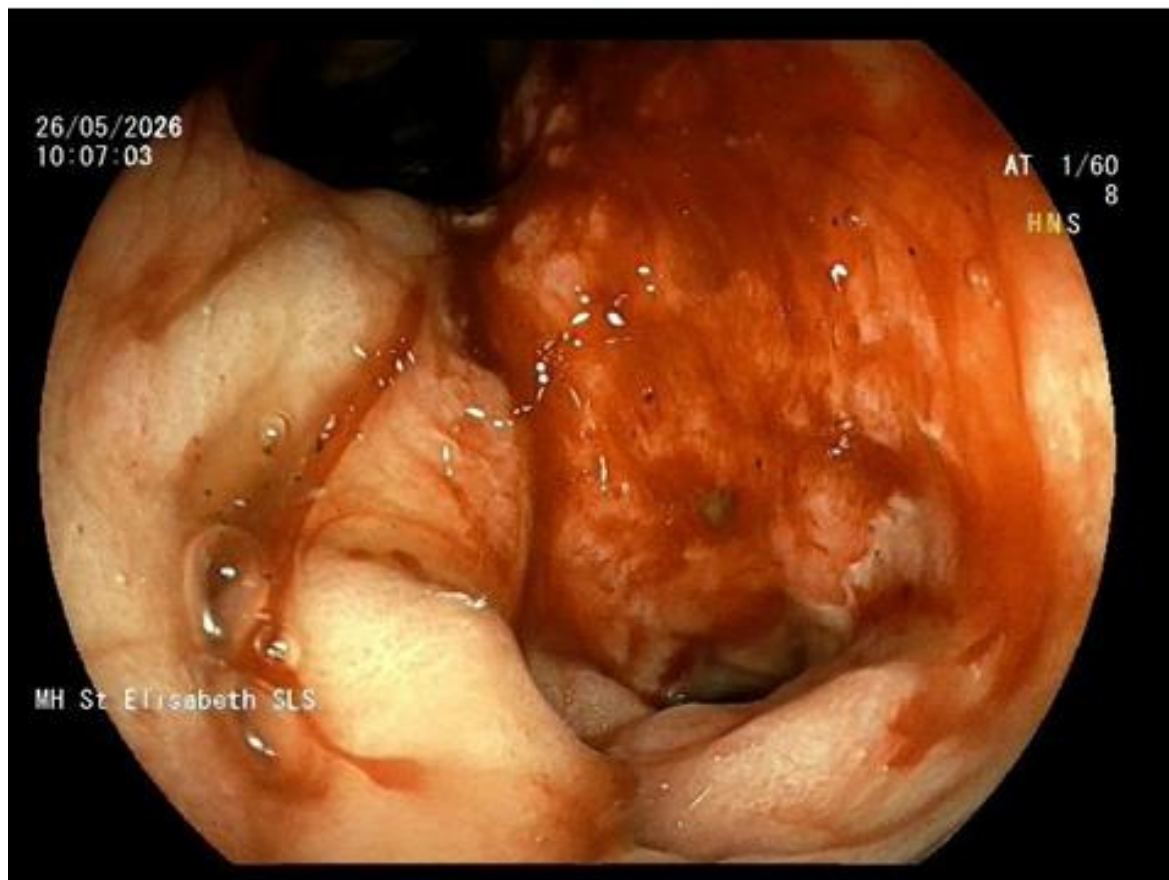

Rel. Stenose Antrumtumor

EUS 01.06.



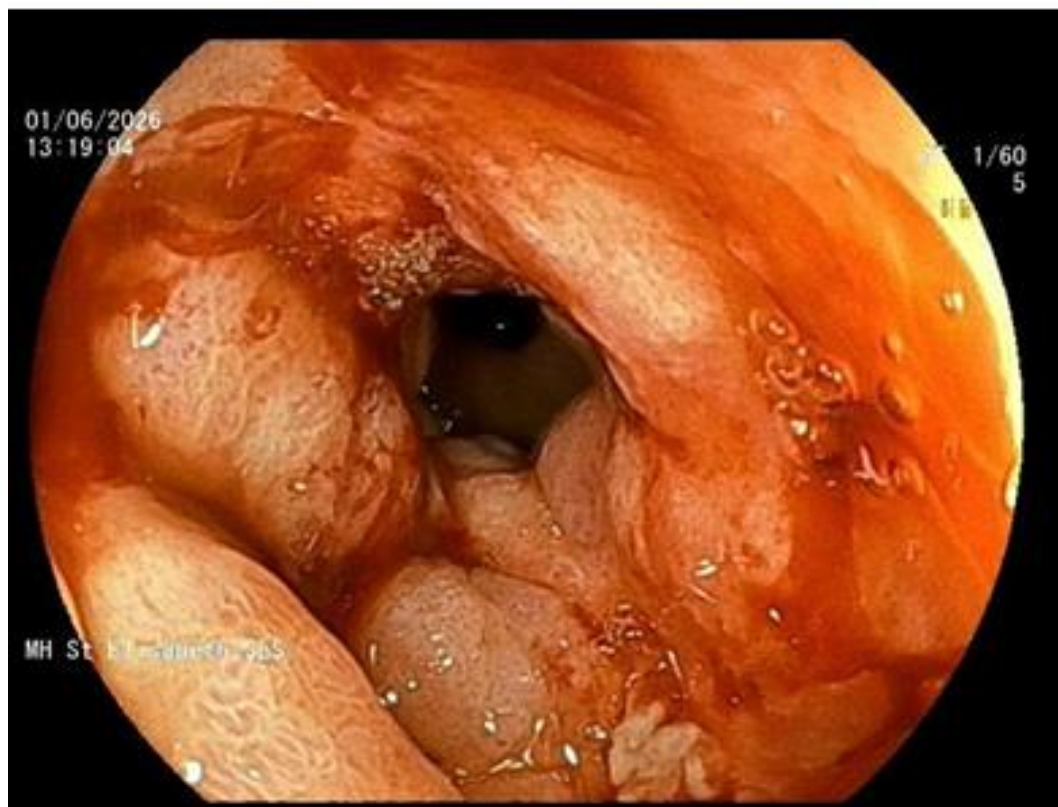

Relative Stenose Antrum.



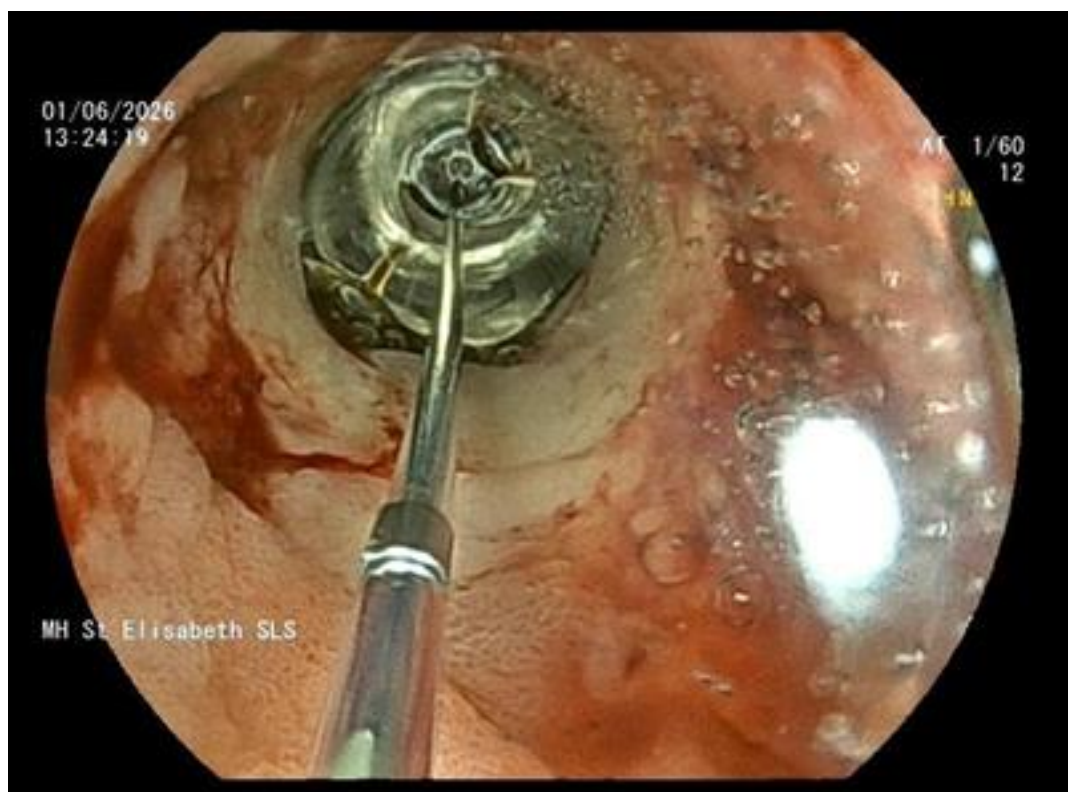

Ballondilatation Magenanstrum bis 15 mm



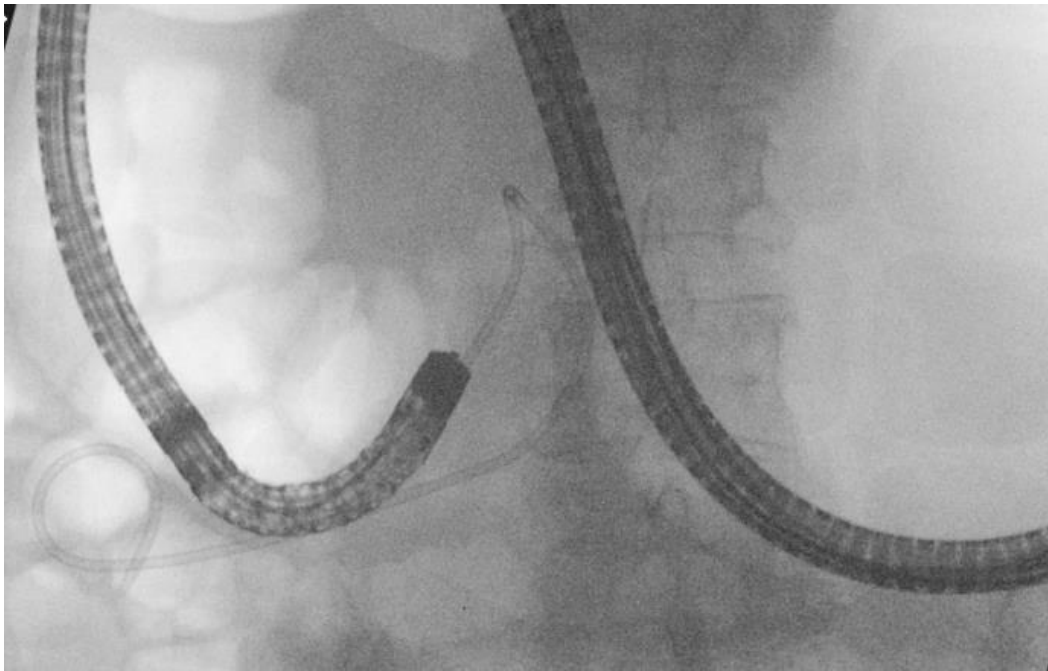

Platzieren der nasobiliären Spülsonde



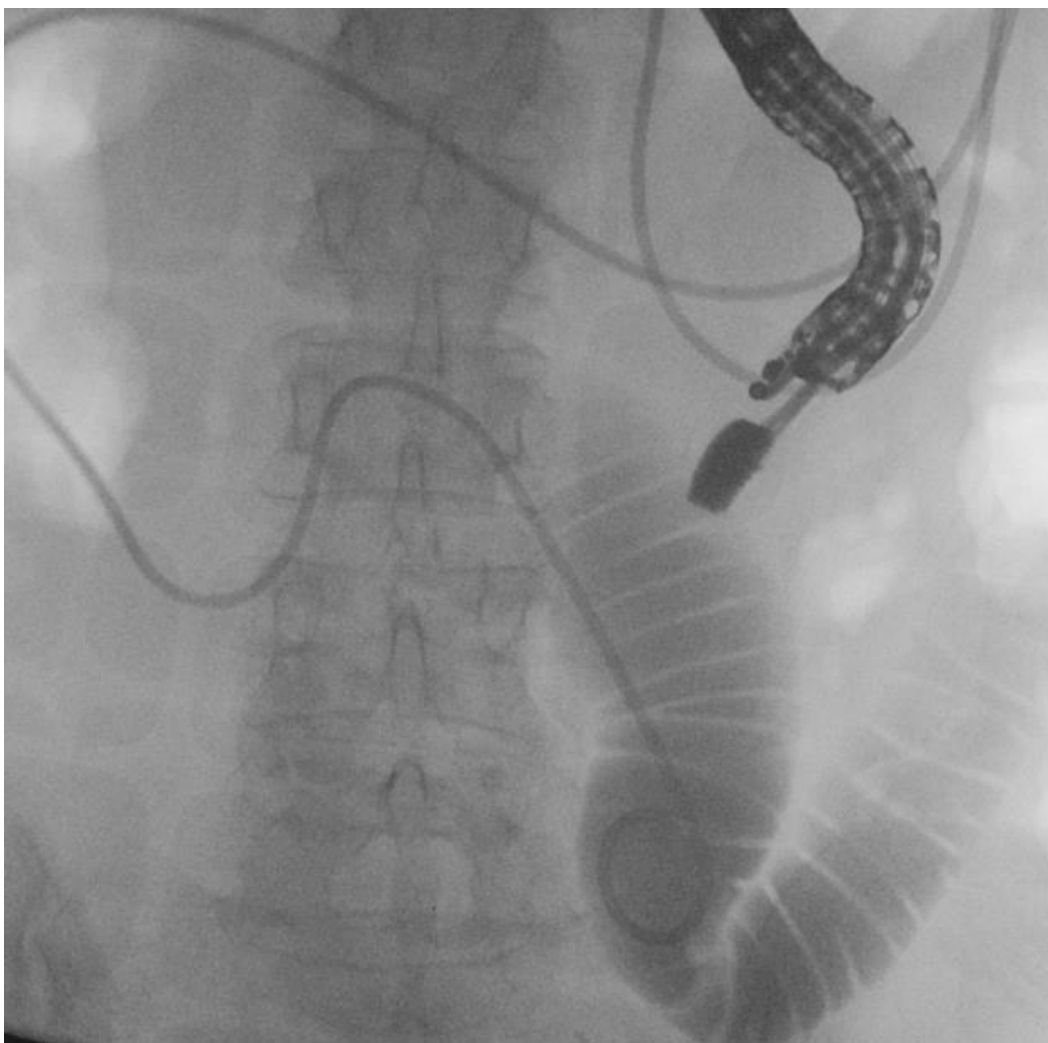

Lagesicherung und Einstellung der Zielschlinge



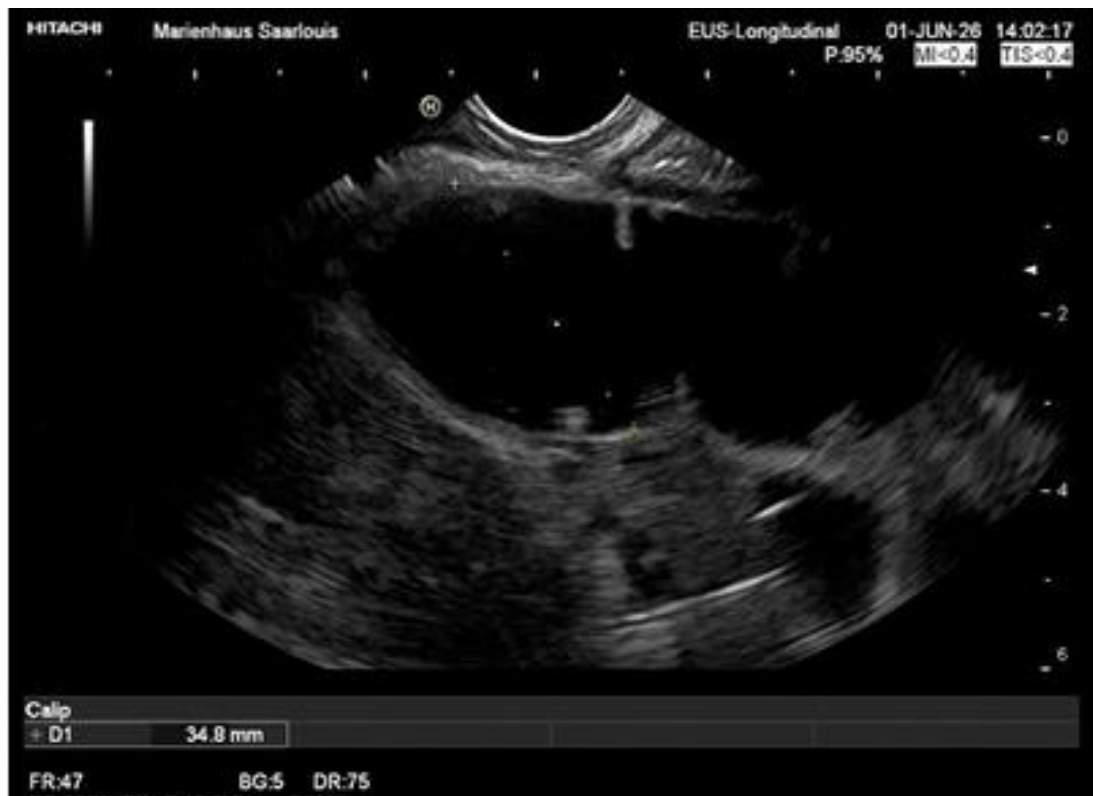

EUS Darstellung der Zielschlinge



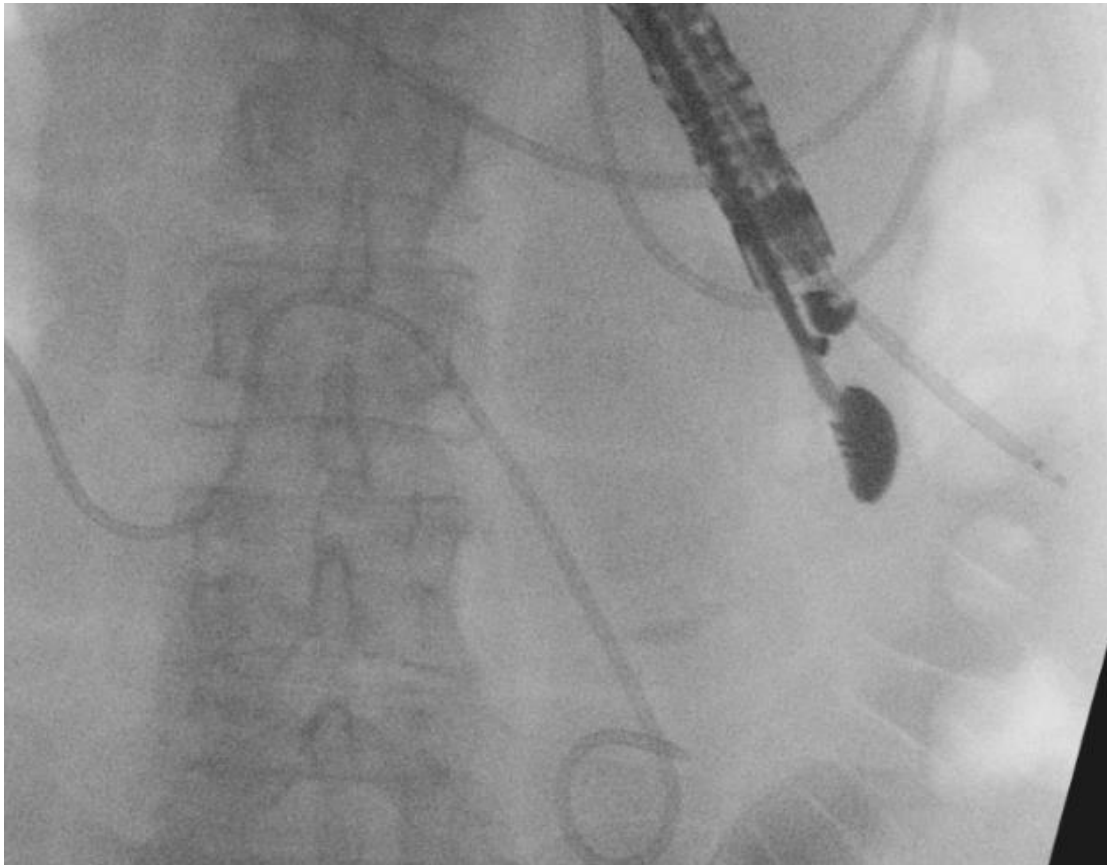

Anpunktieren mit dem Hot Axios System



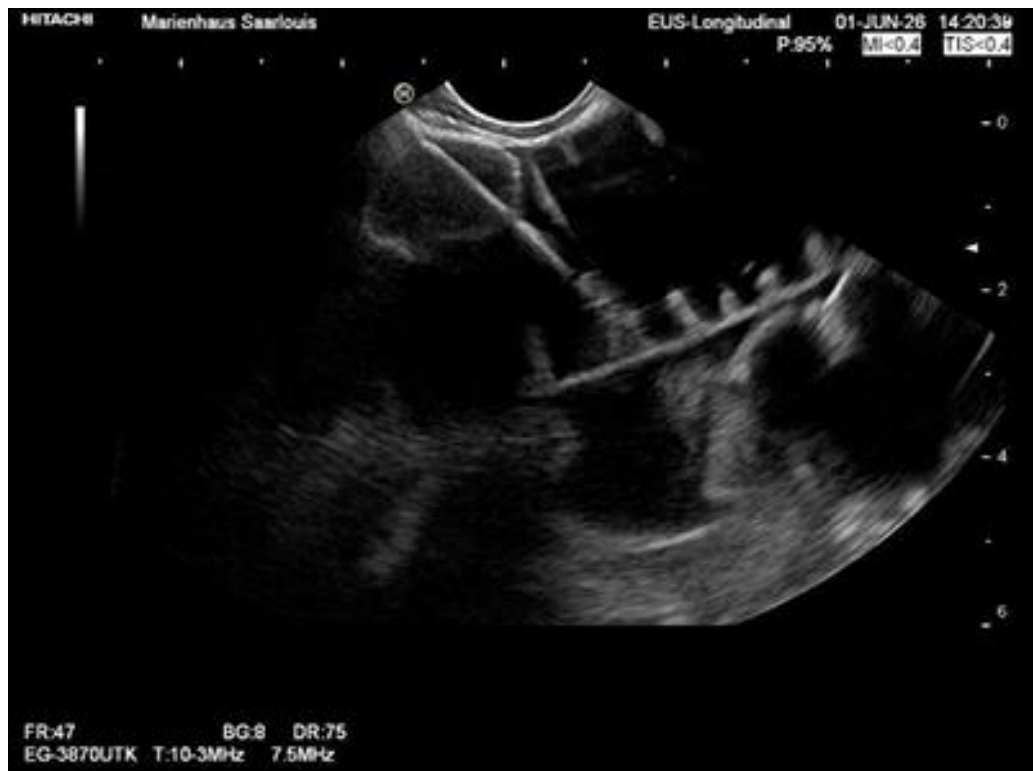

Freisetzen der distalen Tulpe



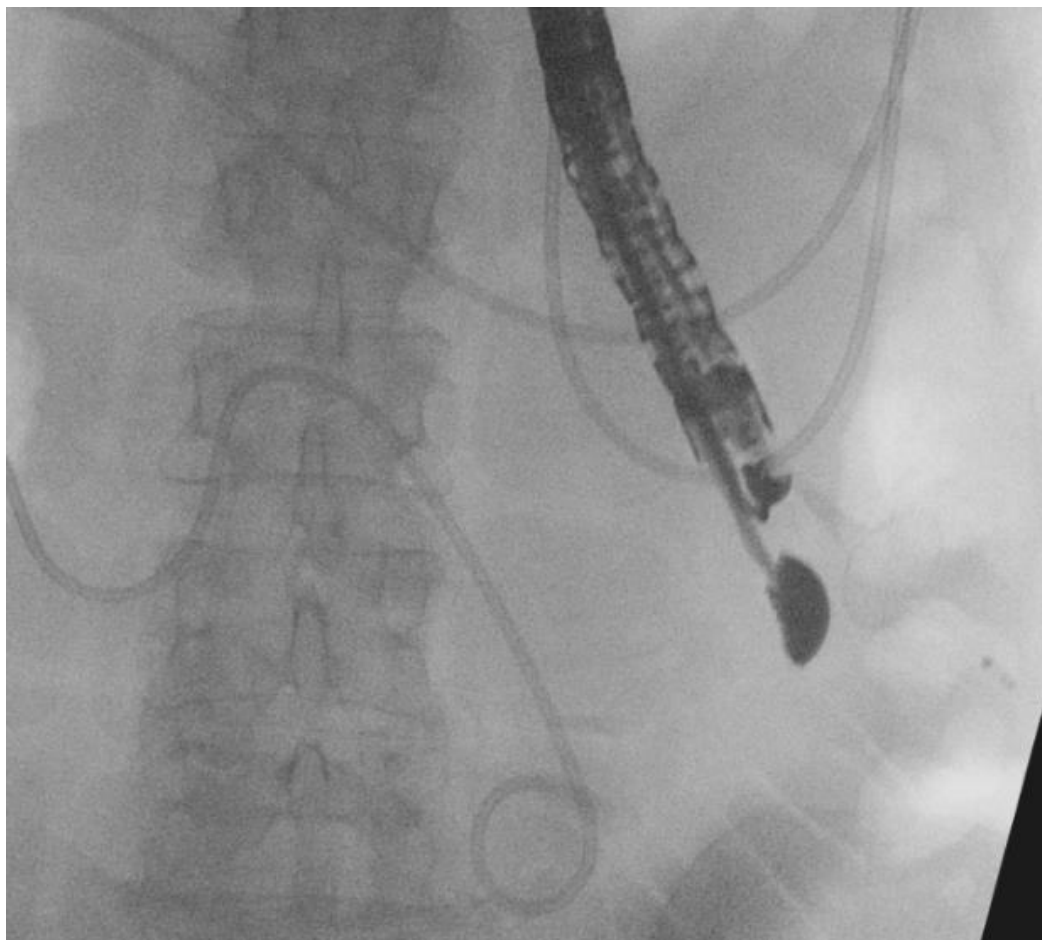

Distale Tulpe in der DL



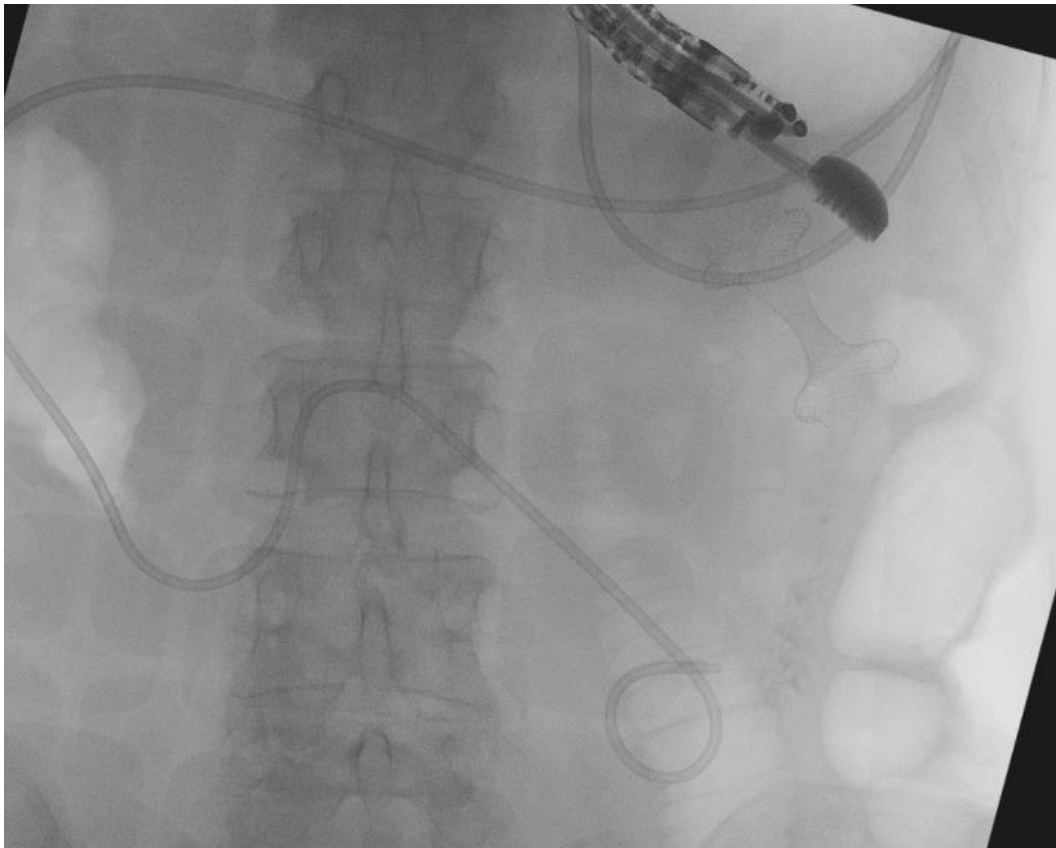

LAMS freigesetzt



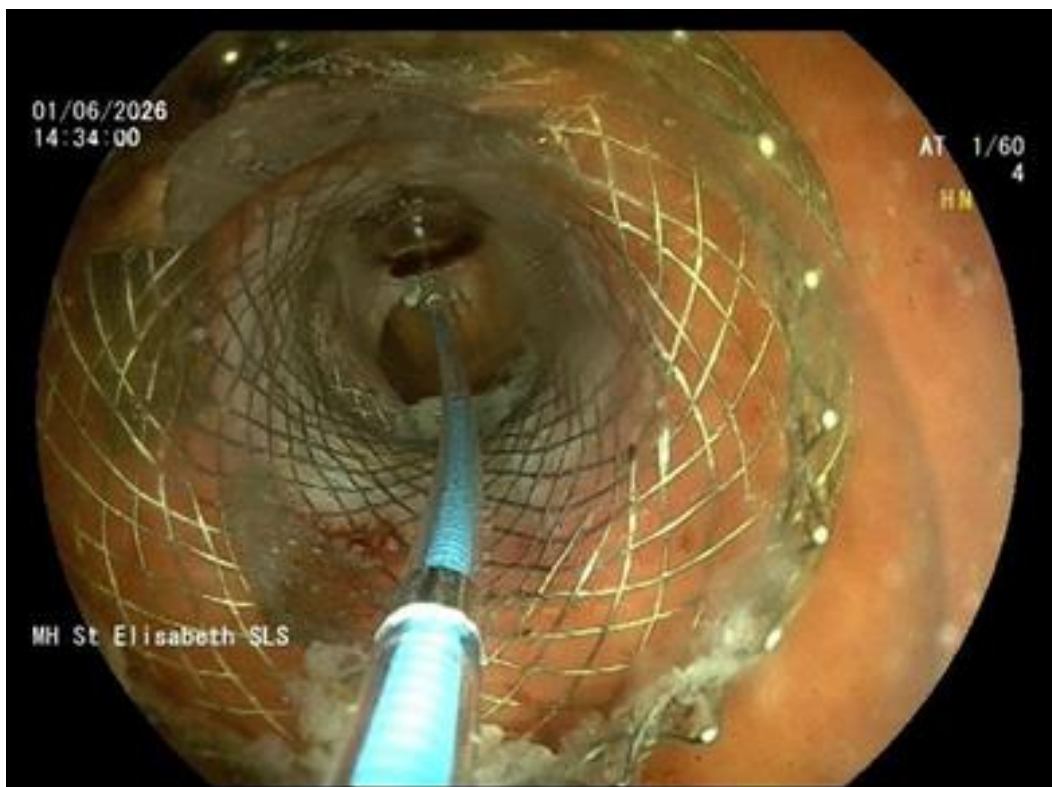

Dilatation LAMS bis 13mm



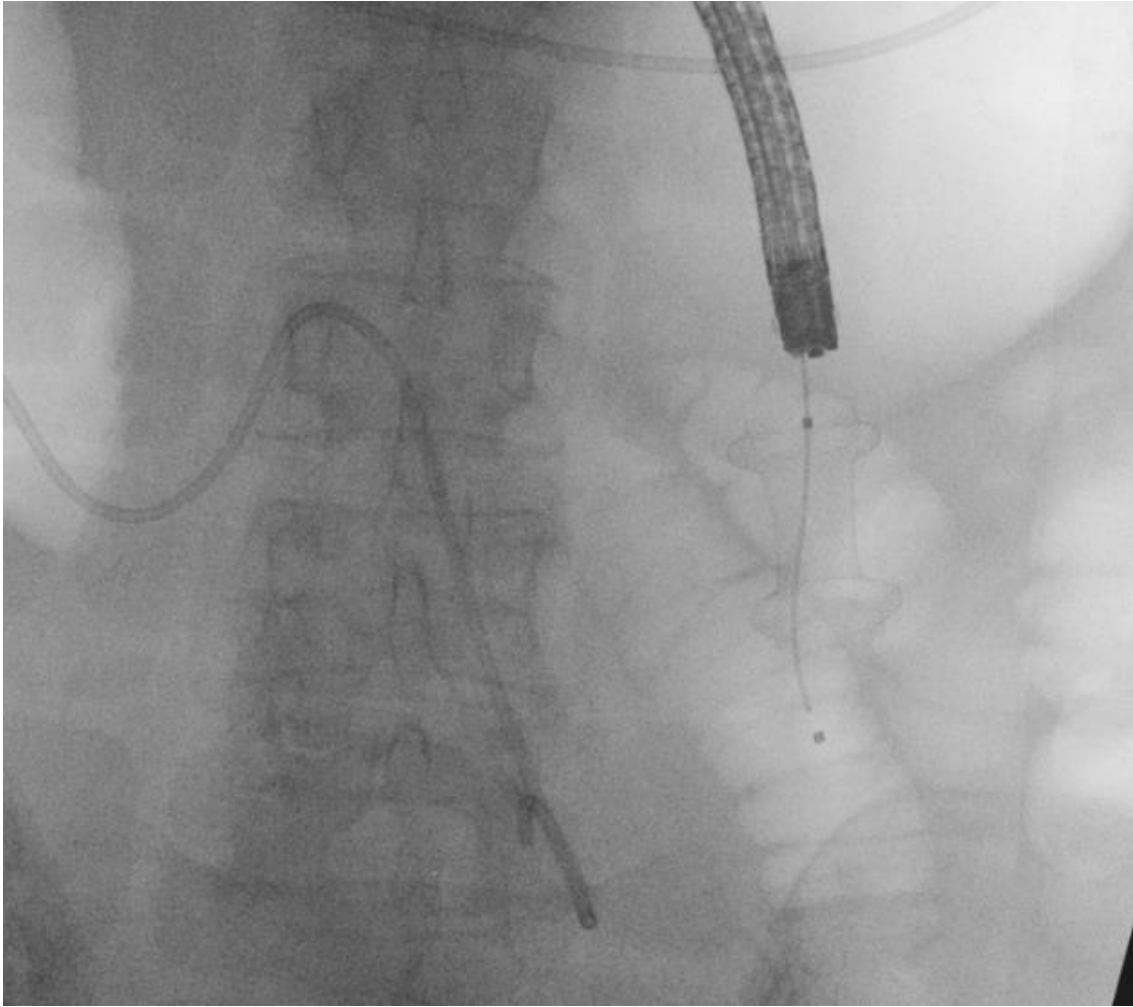

Dilatation LAMS



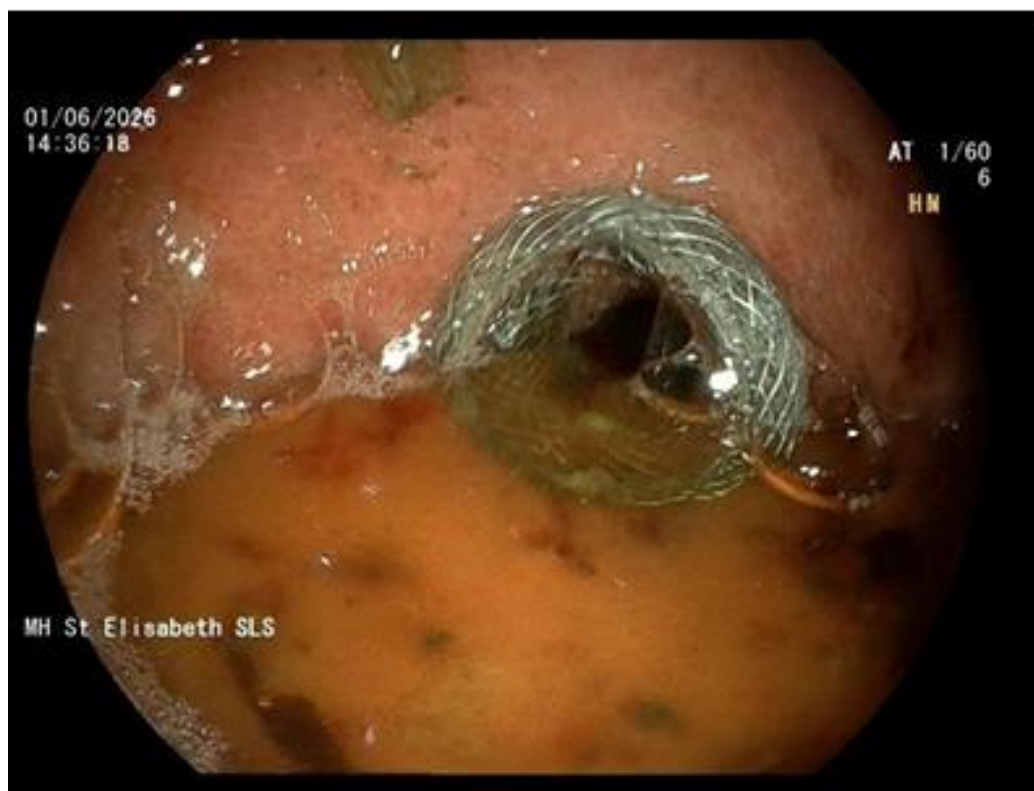

Nach Dilatation



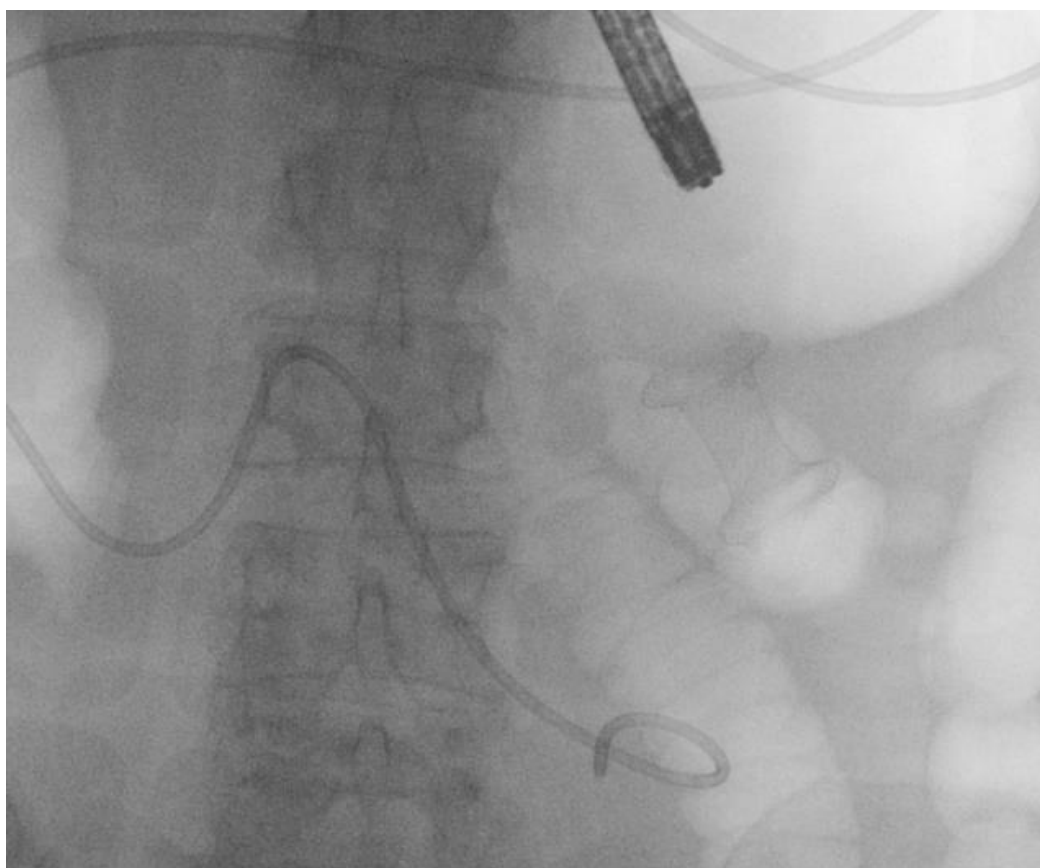

Nach Dilatation



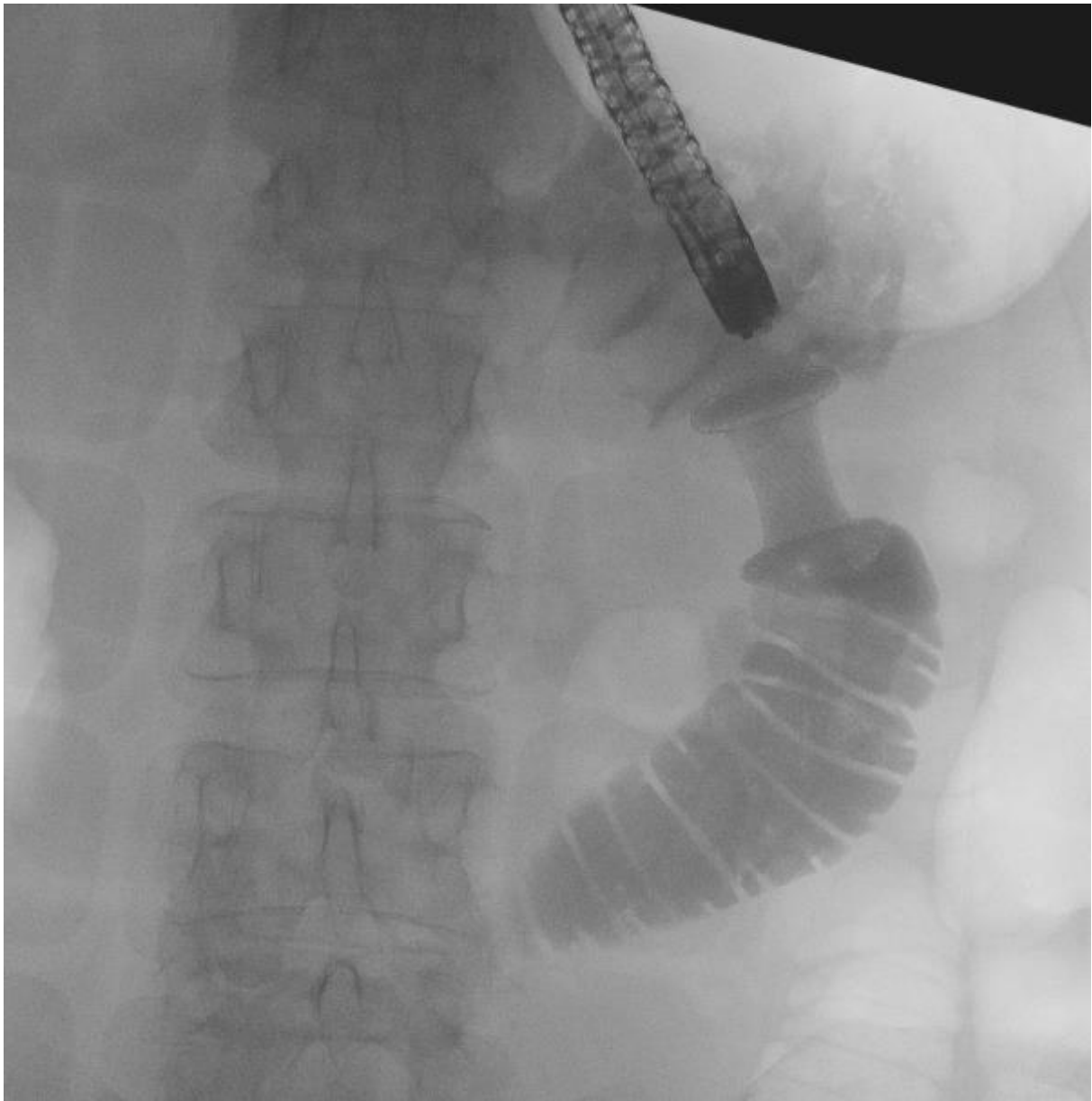

Abschließende Darstellung mit KM Abfluss vom Magen über den LAMS in die Jejunalschlinge



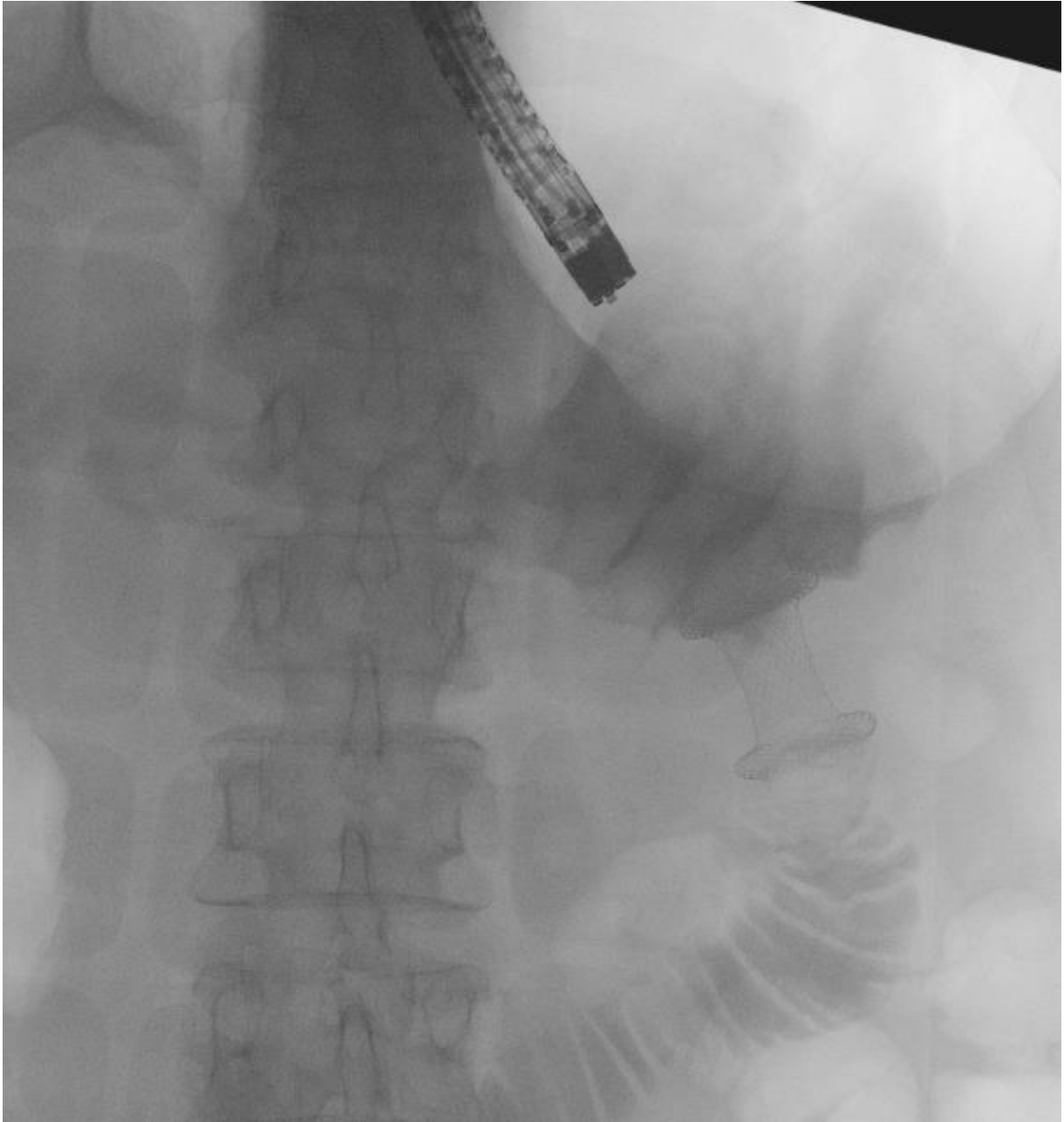

Abschließende Darstellung mit KM Abfluss vom Magen über den LAMS in die Jejunalschlinge